- 1 M. obliquus capitis inferior
- 2 M. obliquus capitis superior
- 3 M. splenius capitis
- 4 M. semispinalis capitis
- 5 M. semispinalis cervicis
- 6 M. longissimus capitis
- 7 M. levator scapulae
- 8 M. trapezius (Pars transversa)
- 9 M. serratus anterior (oberer Anteil)
- 10 M. supraspinatus
- 11 Acromion
- 12 M. infraspinatus + Caput humeri
- 13 M. subscapularis
- 14 Gelenkpfanne
- 15 M. teres minor
- 16 M. deltoideus
- 17 M. triceps brachii (Caput mediale)
- 18 Aortenbogen
- 19 A. circumflexa humeri posterior
- 20 M. serratus anterior (mittlerer + unterer Anteil)
- 21 Humerus
- 22 M. biceps brachii + M. coracobrachialis
- 23 Pulmo dexter
- 24 M. triceps brachii (Caput laterale)
- 25 Hepar
- 26 M. brachialis
- 27 M. obliquus internus et externus
- 28 Aorta descendens
- 29 M. transversus abdominis
- 30 M. brachioradialis
- 31 M. iliacus
- 32 M. psoas (major)
- 33 M. gluteus maximus
- 34 M. flexor pollicis longus
- 35 M. gluteus minimus
- 36 M. extensor digitorum
- 37 Radius
- 38 M. gluteus medius
- 39 Femur (Caput, Hüftkopf)
- 40 Os ilium



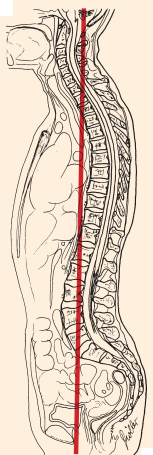

cranial
rechts links
lateral lateral
caudal





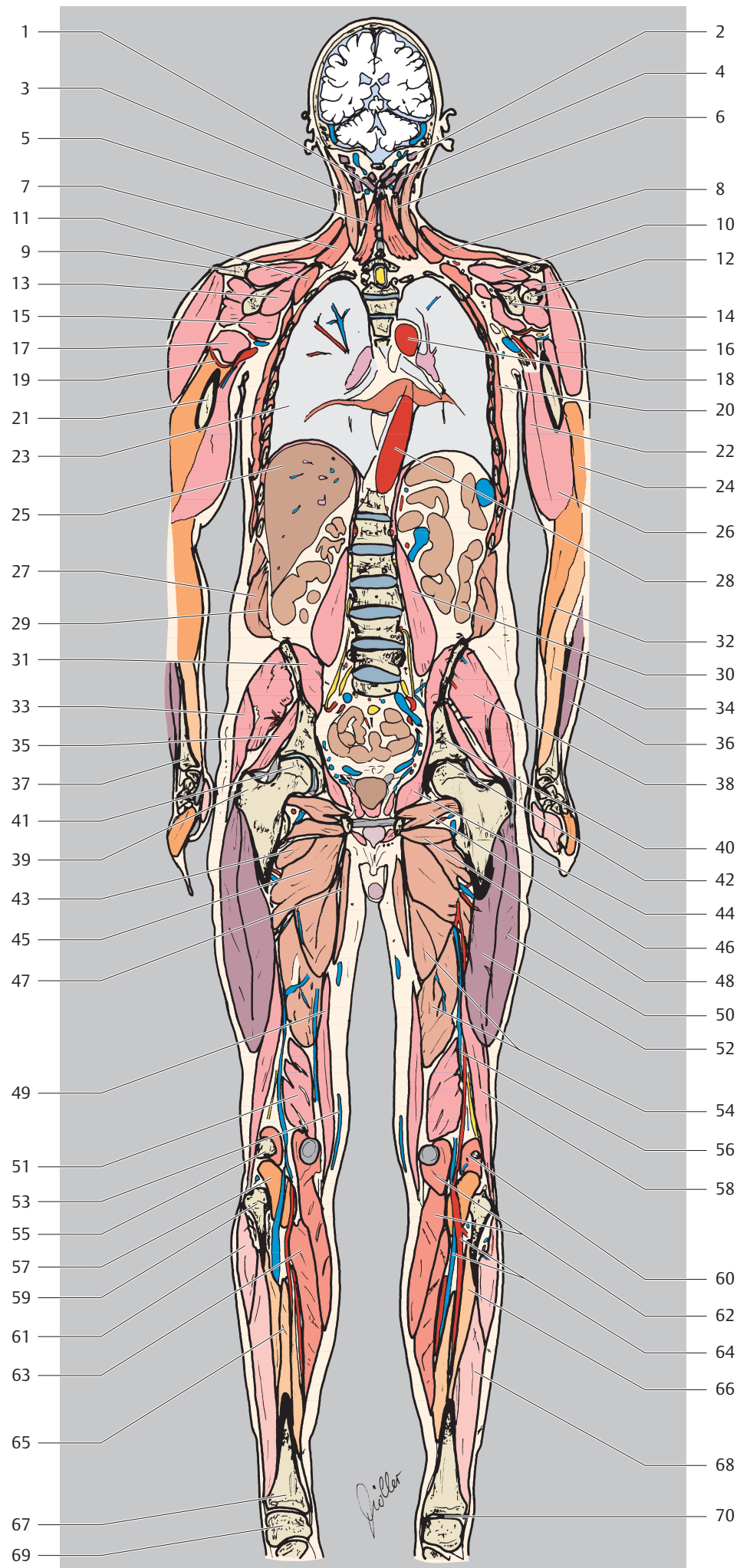

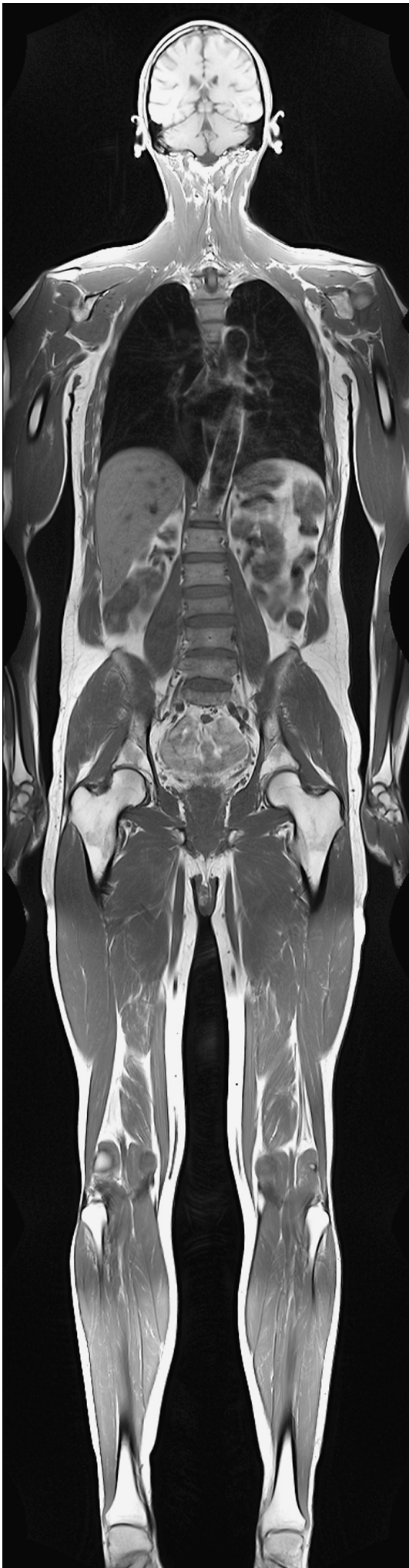

- 41 Trochanter major
- 42 Articulatio coxae
- 43 M. pectineus
- 44 M. obturatorius internus
- 45 M. adductor brevis
- 46 M. obturatorius externus
- 47 M. gracilis
- 48 M. adductor minimus
- 49 M. sartorius
- 50 M. vastus lateralis
- 51 M. semimembranosus
- 52 M. vastus intermedius
- 53 V. saphena magna
- 54 M. adductor magnus
- 55 lateraler Femurkondylus
- 56 A. + V. femoralis (superficialis)
- 57 M. popliteus
- 58 M. biceps femoris
- 59 Fibula (Caput)
- 60 M. gastrocnemius (Caput laterale)
- 61 M. peroneus longus
- 62 M. gastrocnemius (Caput mediale)
- 63 M. soleus
- 64 A. + V. poplitea
- 65 M. tibialis posterior
- 66 M. flexor hallucis longus
- 67 Tibia
- 68 M. peroneus brevis
- 69 Talus
- 70 Articulatio talocruralis